



PROPEDÊUTICA EM CIRURGIA DE CABEÇA E PESCOÇO

*Bruno Pinto Ribeiro
Residente em Cirurgia de Cabeça e Pescoço
Hospital Universitário Walter Cantídio*

Anamnese

- Queixa Principal
 - História da Doença Atual
 - Detalhar informações – intensidade, período
 - Sintomas específicos de cada patologia
 - História Familiar
- 

Exame Físico

- Inspeção
 - Iluminação direta
 - Frontal
 - Setorial
- Exame Geral
- Exame Segmentar



Exame Segmentar

- Orofaringe
- Região da Laringe
- Região Cervical

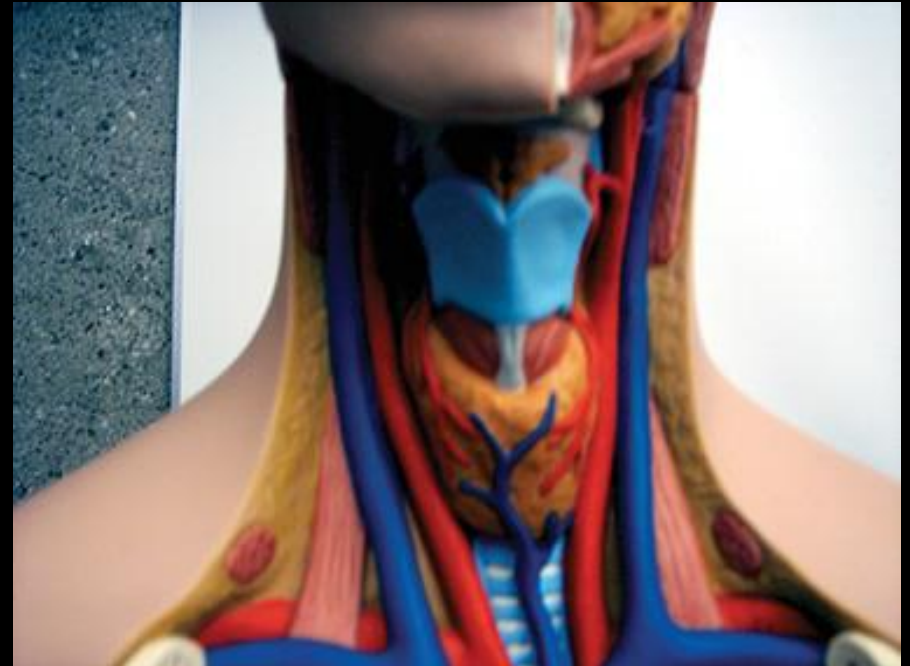

Exame de Orofaringe

- Oroscopia
- Laringoscopia indireta
- Laringoscopia direta com ótica rígida
- Nasofibro-laringo-faringoscopia
- Rinoscopia anterior
- Rinoscopia posterior
- Otoscopia



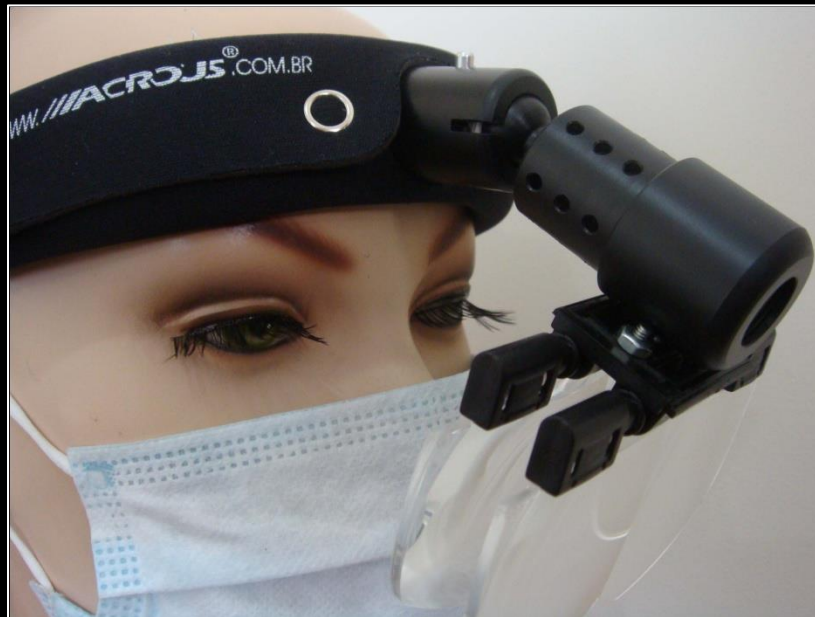

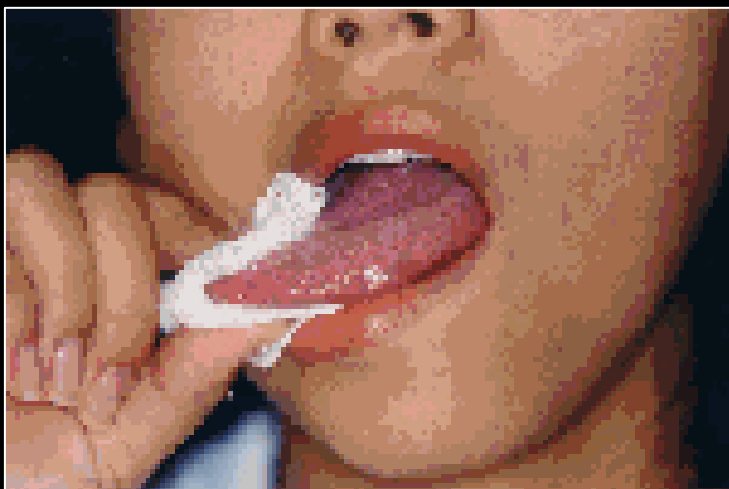

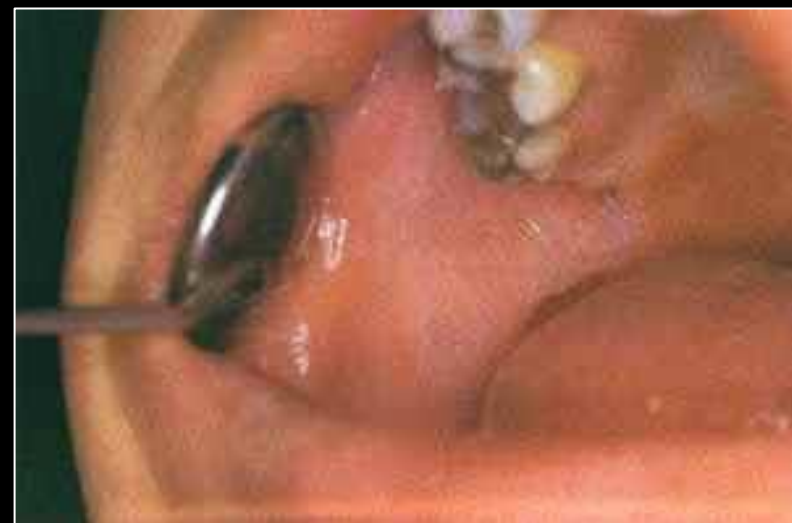

Anatomy of the oral cavity (mouth) (Figure 24.7)



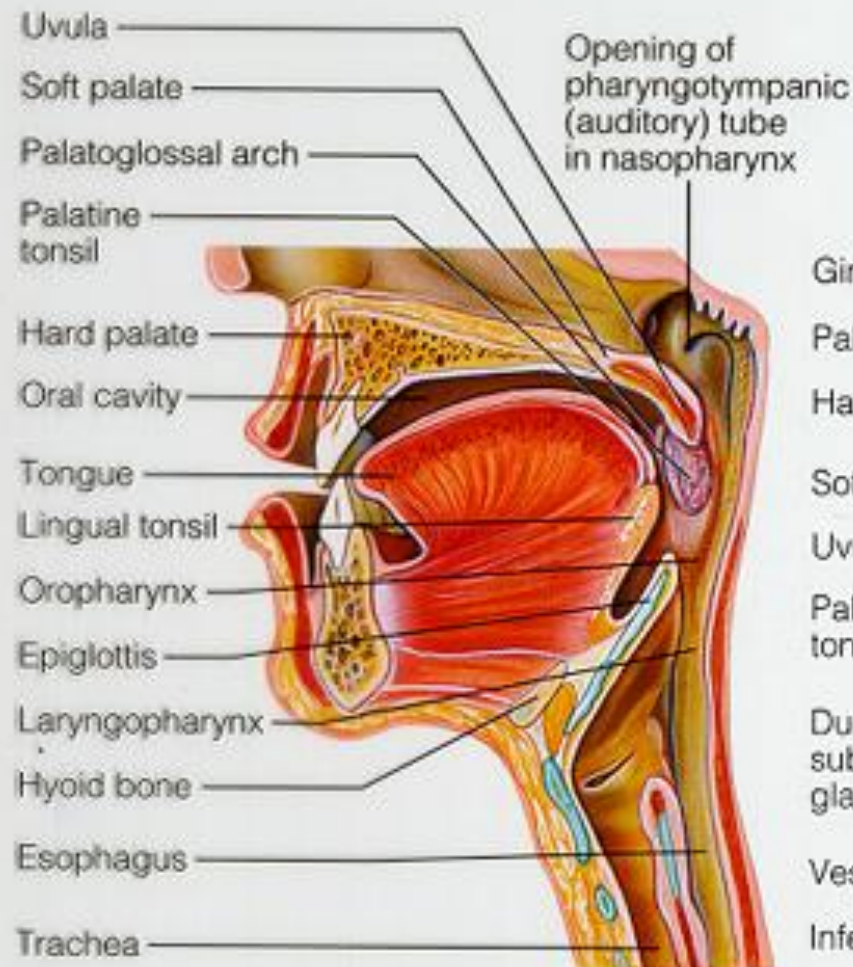

(a)



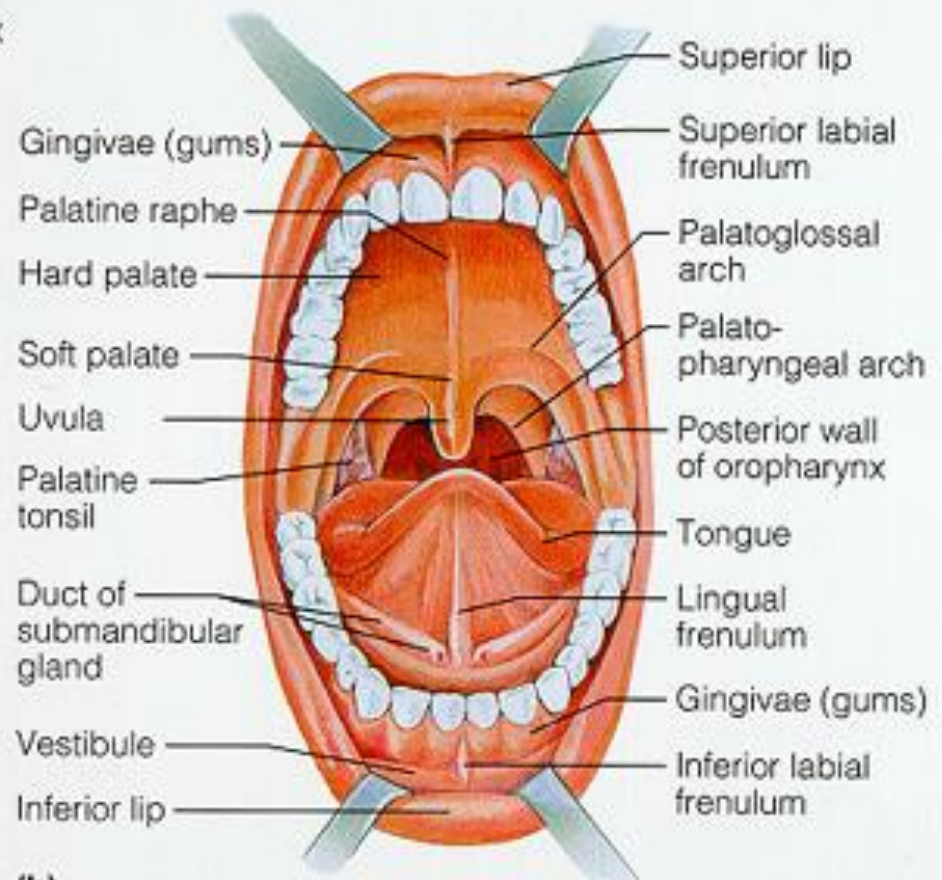

(b)



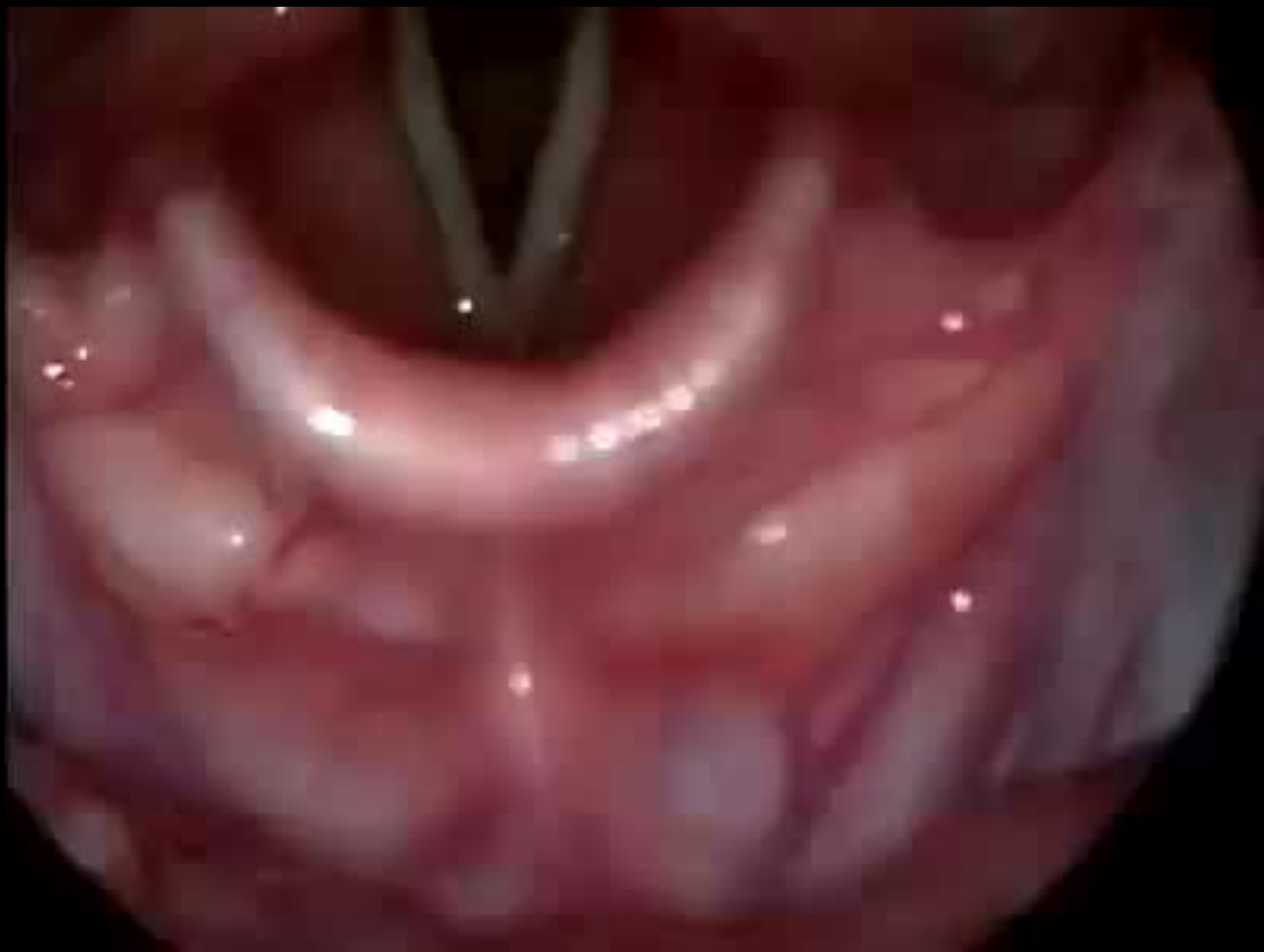

Exame Cervical

- Inspeção
- Palpação



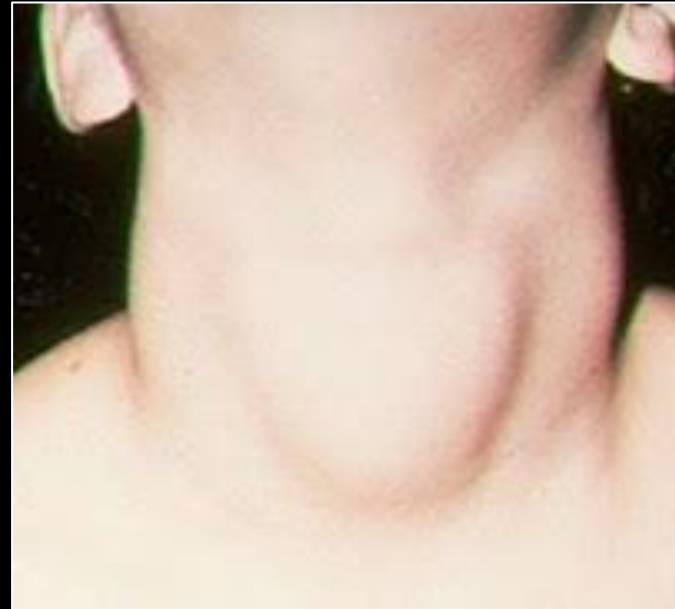

Tabela 1 -Distribuição das Doenças pela Localização

Linha Média	Localização	
	Triângulo Anterior	Triângulo Posterior
<u>Doenças Congênitas</u>		
Cisto tireoglosso	Cistos branquiais	Linfangioma
Cisto Dermóide	Cisto tímico	
Laringocele		
<u>Doenças Inflamatórias</u>		
Adenite: bacterianas	Adenite: bacteriana	Adenite: bacteriana
virais	Viral	Viral
granulomatosa	Granulomatosa	Granulomatosa
	Sialoadenite: parótida	
	submandibular	
<u>Doenças neoplásicas</u>		
Tireóide	Linfoma	Linfoma
Linfoma	Metastático:	Mestastático:
	- jugular alto: orofaringe	- Superior: nasofaringe
	Cavidade oral	couro cabeludo
	- jugular baixo: hipofaringe	- Supraclavicular: mama
	Laringe	Pulmão
	- submandibular: cavidade oral	TGI
	Nariz	Genito-urin
	Face	Ginecológico
	Vascular: glômus	
	Hemangioma	
	Corpo carotídeo	
	Neurogênico: neurilemoma	
	Salivares: parótida	
	Submandibular	
<u>Doenças Traumáticas</u>		
	ECM; hematoma	Neuroma
	Fibroma	
	Falso aneurisma	

Palpação

- Alterações em estruturas conhecidas
- Linfonodos palpáveis
- Glândula tireóide
- Laringe – tireóidea e cricotireóidea





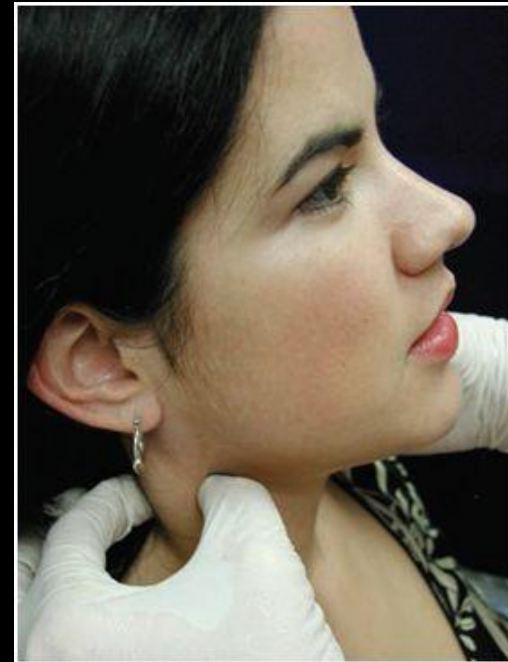

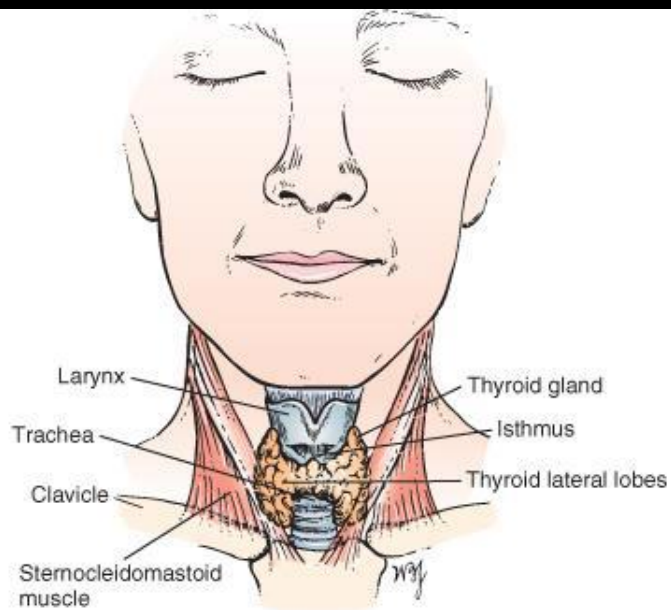

© Elsevier. Swartz: Textbook of Physical Diagnosis 5e - www.studentconsult.com



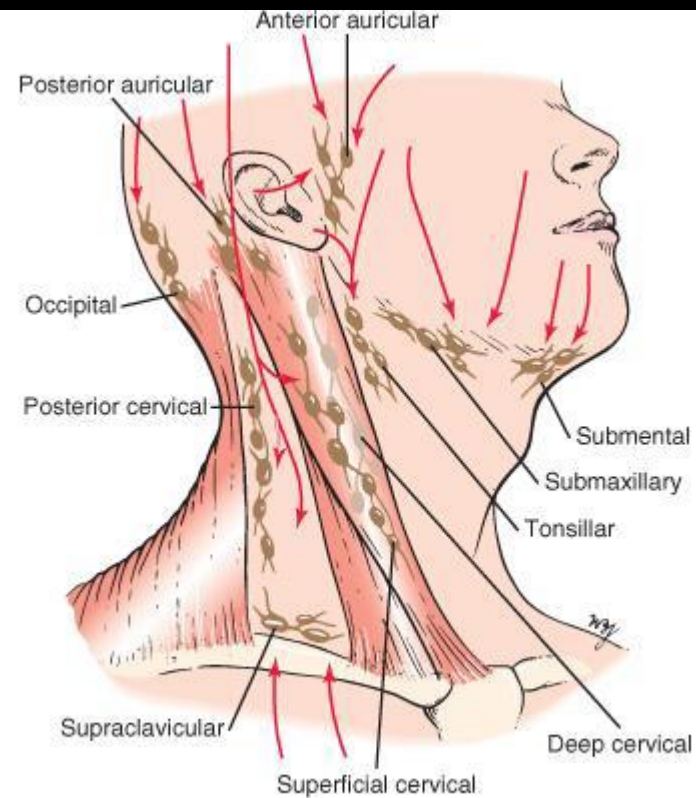

© Elsevier. Swartz: Textbook of Physical Diagnosis 5e - www.studentconsult.com









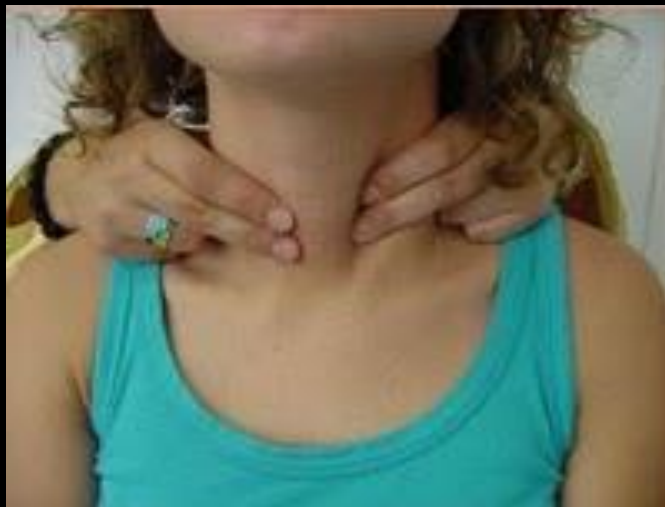

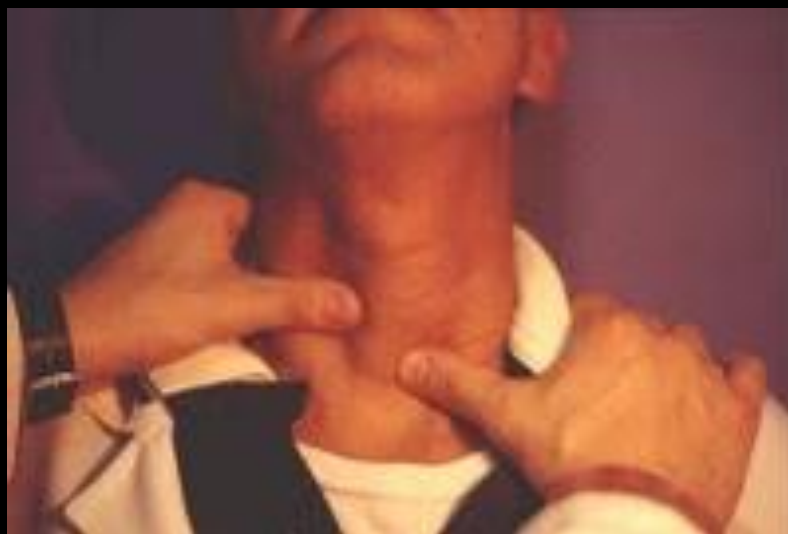

Exames Complementares

- Exames Laboratoriais
 - Exames de Imagem
 - PAAF e histopatológico
- 



Exames Laboratoriais

- TSH
 - T₃ e T₄
 - Tireoglobulina
 - Ac Anti-tireoglobulina, Anti-TPO e TRAb
 - Cálcio
 - Calcitonina
 - PTH
 - Sumário de Urina
- 



Exames de Imagem

- Ultrassonografia
 - Tomografia Computadorizada
 - Ressonância Magnética
 - Cintilografia
 - PET-scan
- 

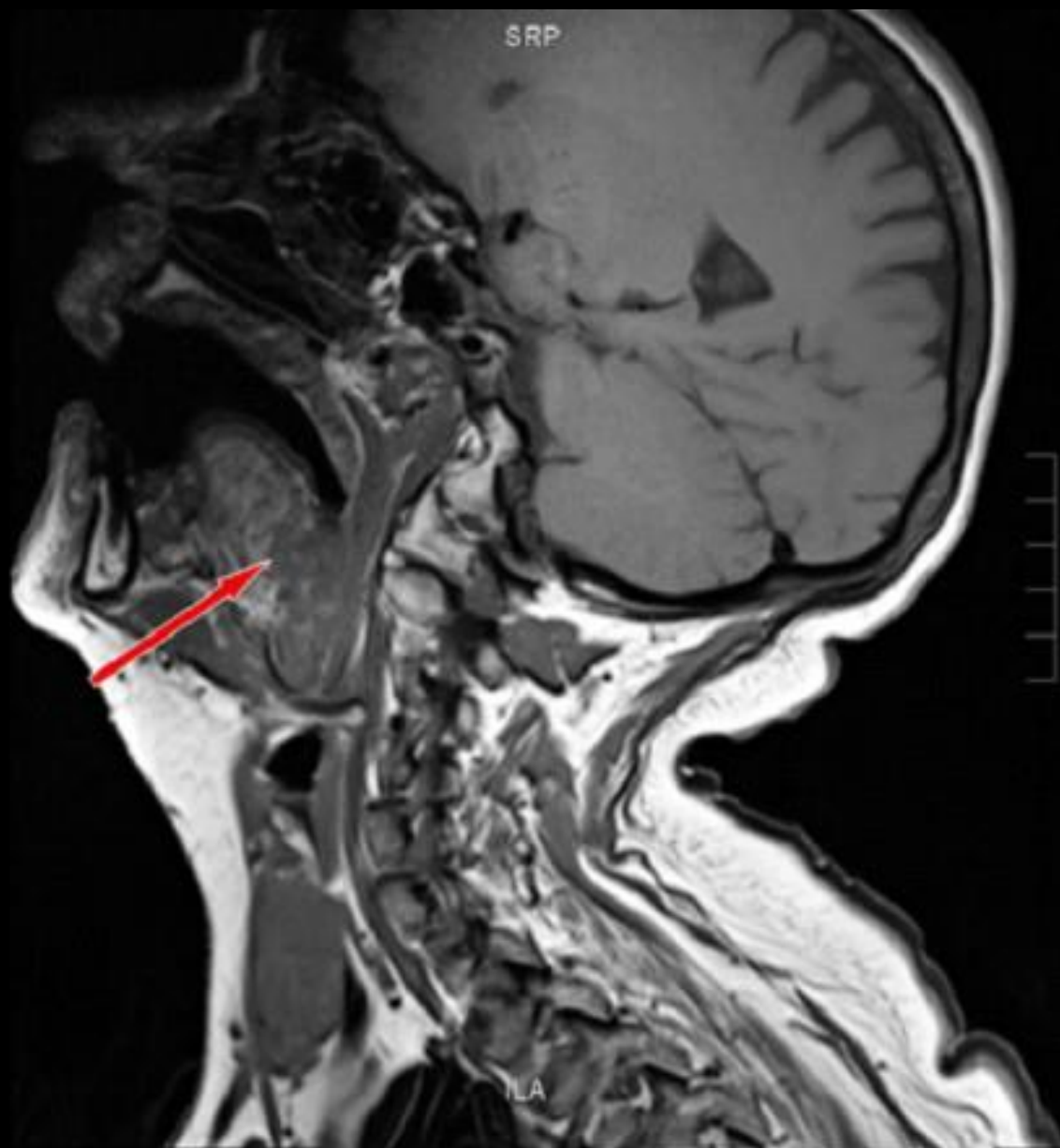

0
7/5
20W
151A



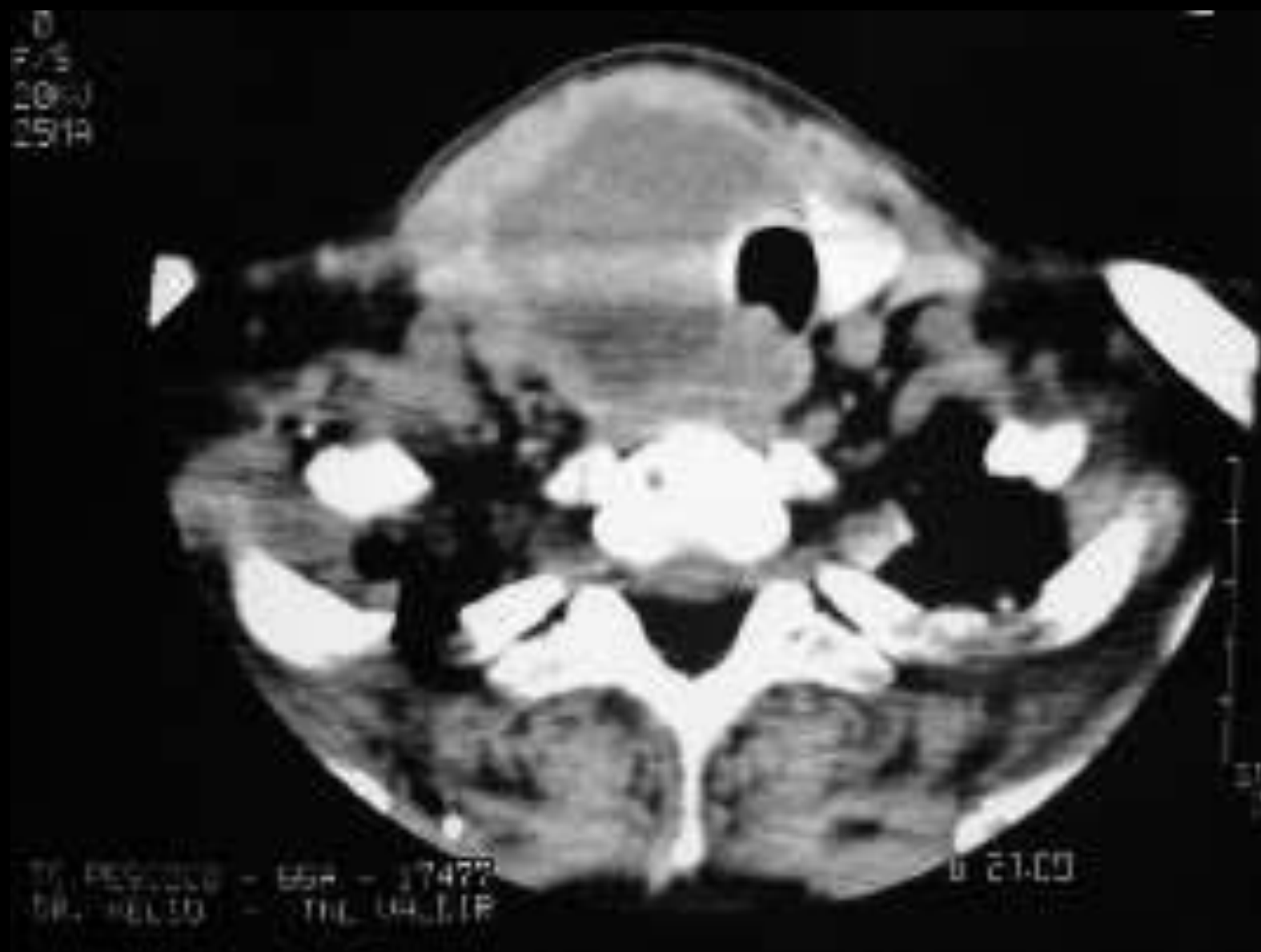

TR. PEGUSCO - BSA - 17477
DR. FELIO - THE UCLIF

0 21.00





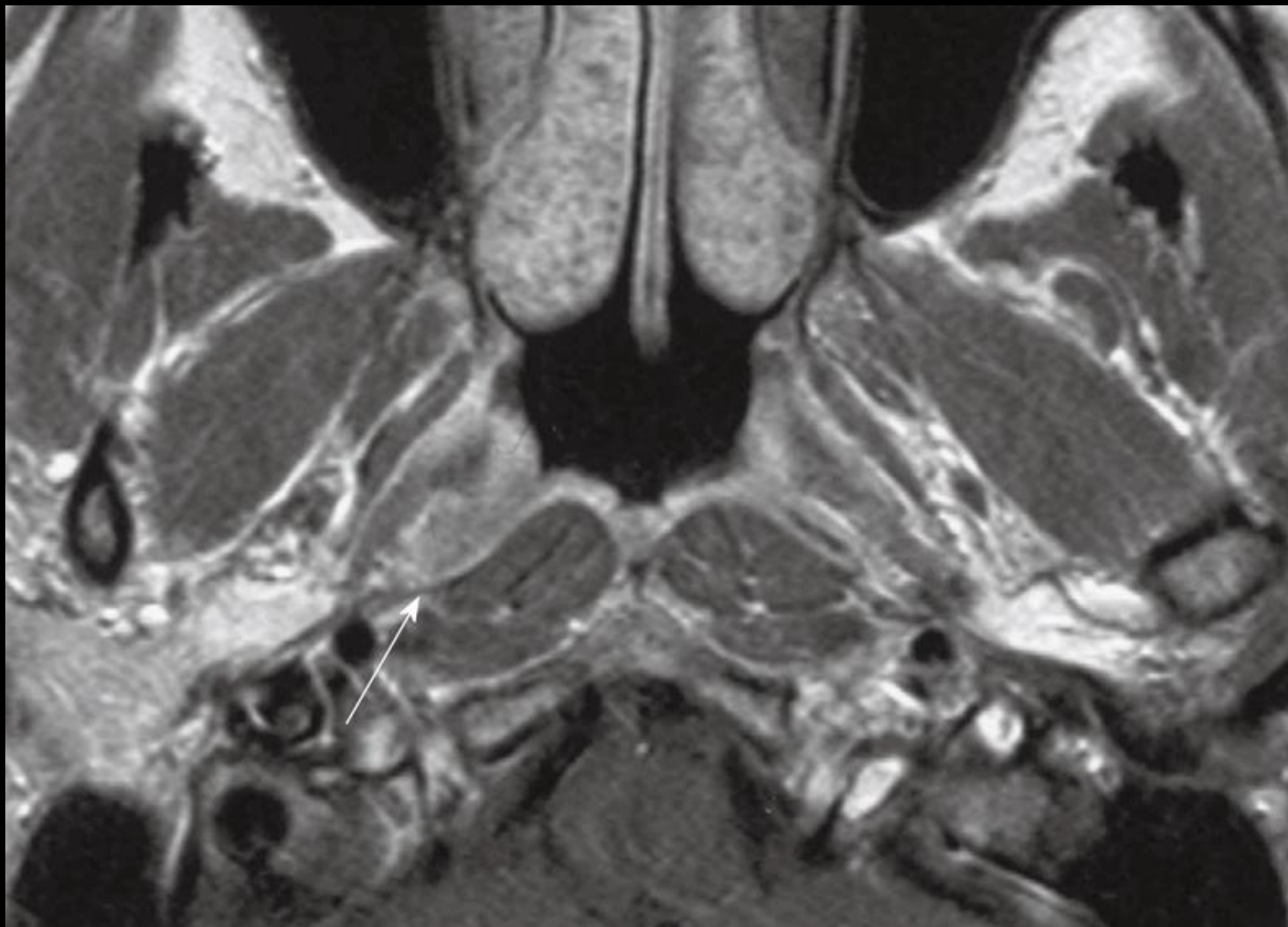

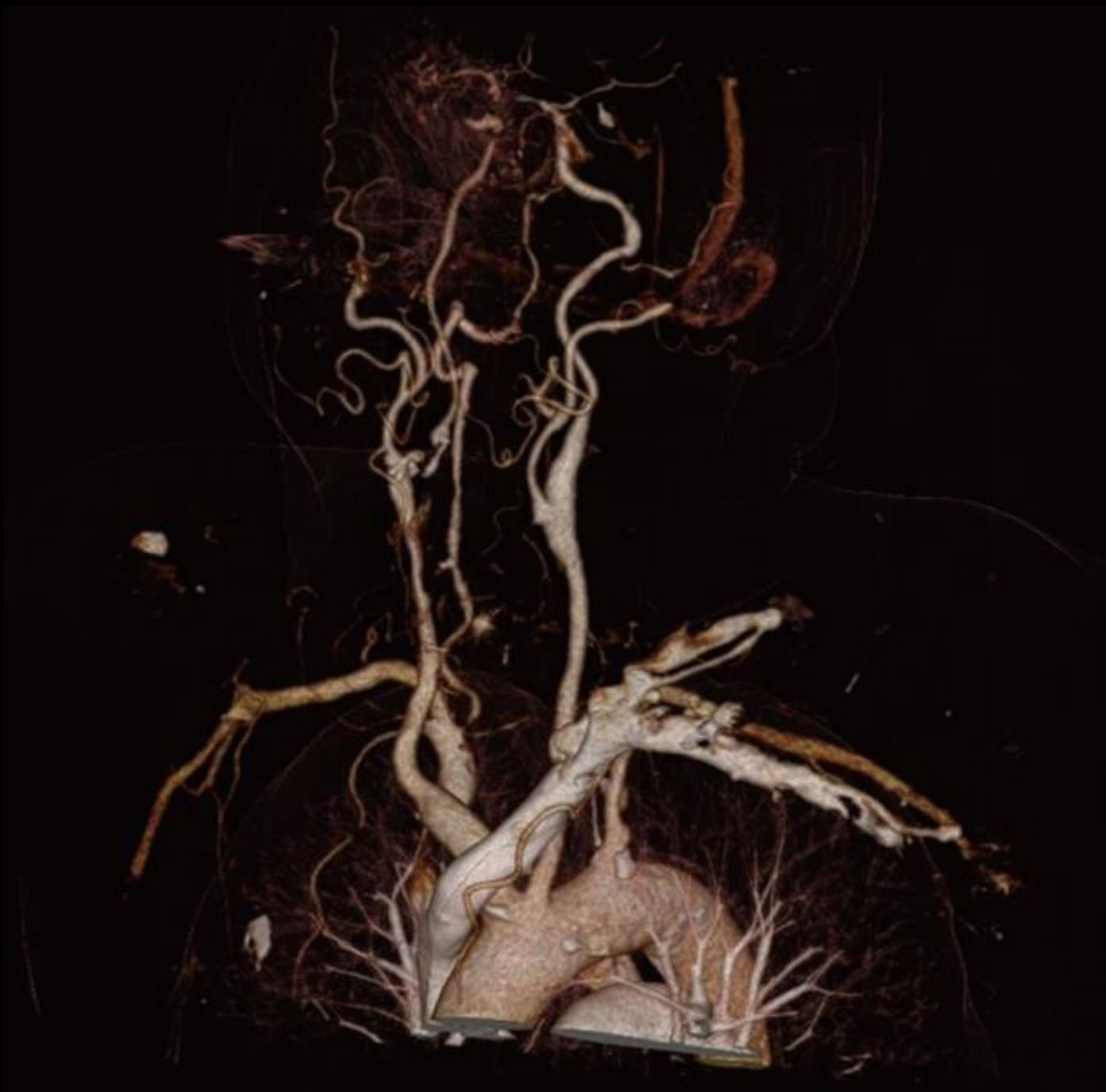

IMAGENS ESTÁTICAS

TB TOTAL BODY BO



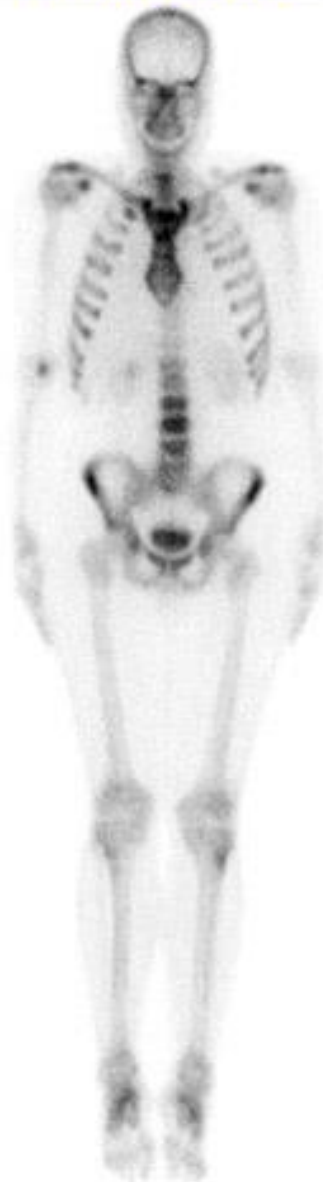

152

TB TOTAL BODY BO



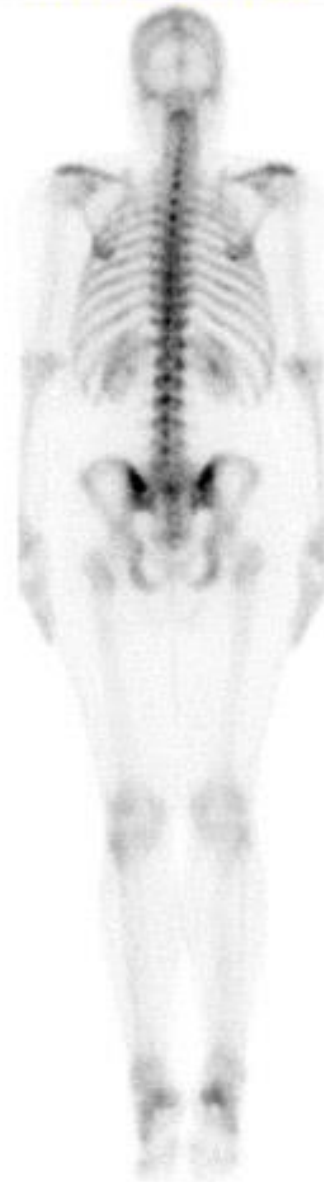

154

IMAGENS ESTÁTICAS

INICIAL - Cint. Paratireoide



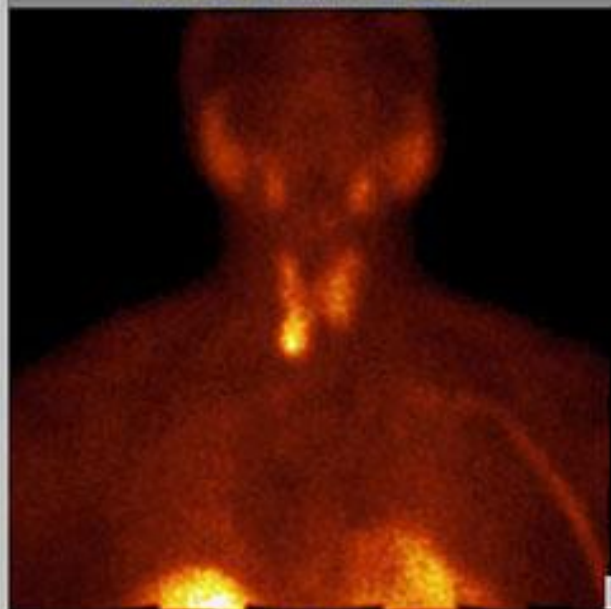

01 H - Cint. Paratireoide



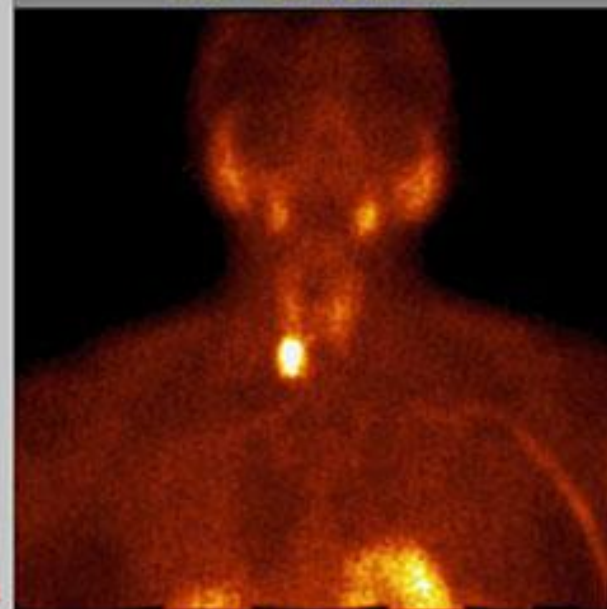

2 HS. - Cint. Paratireoide



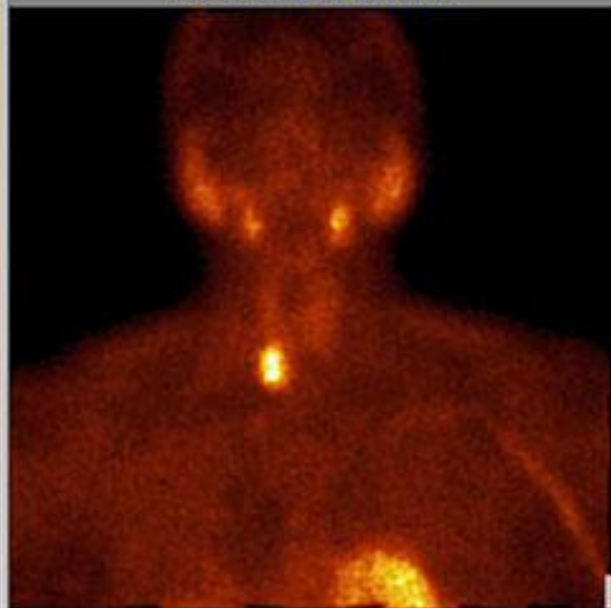

6 HS. - Cint. Paratireoide



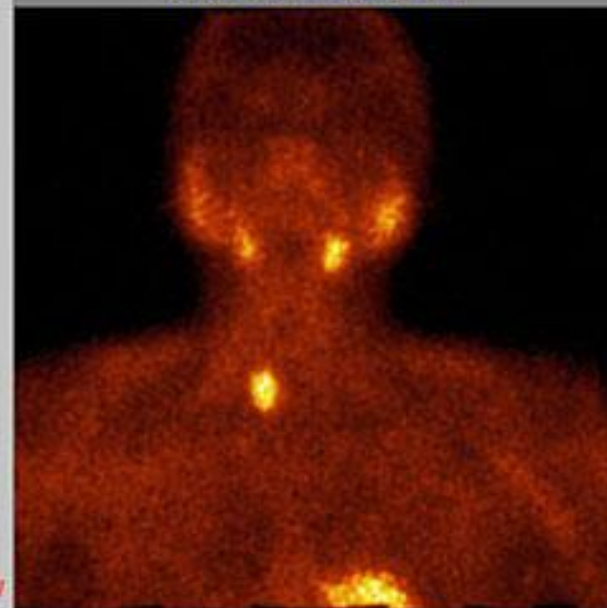

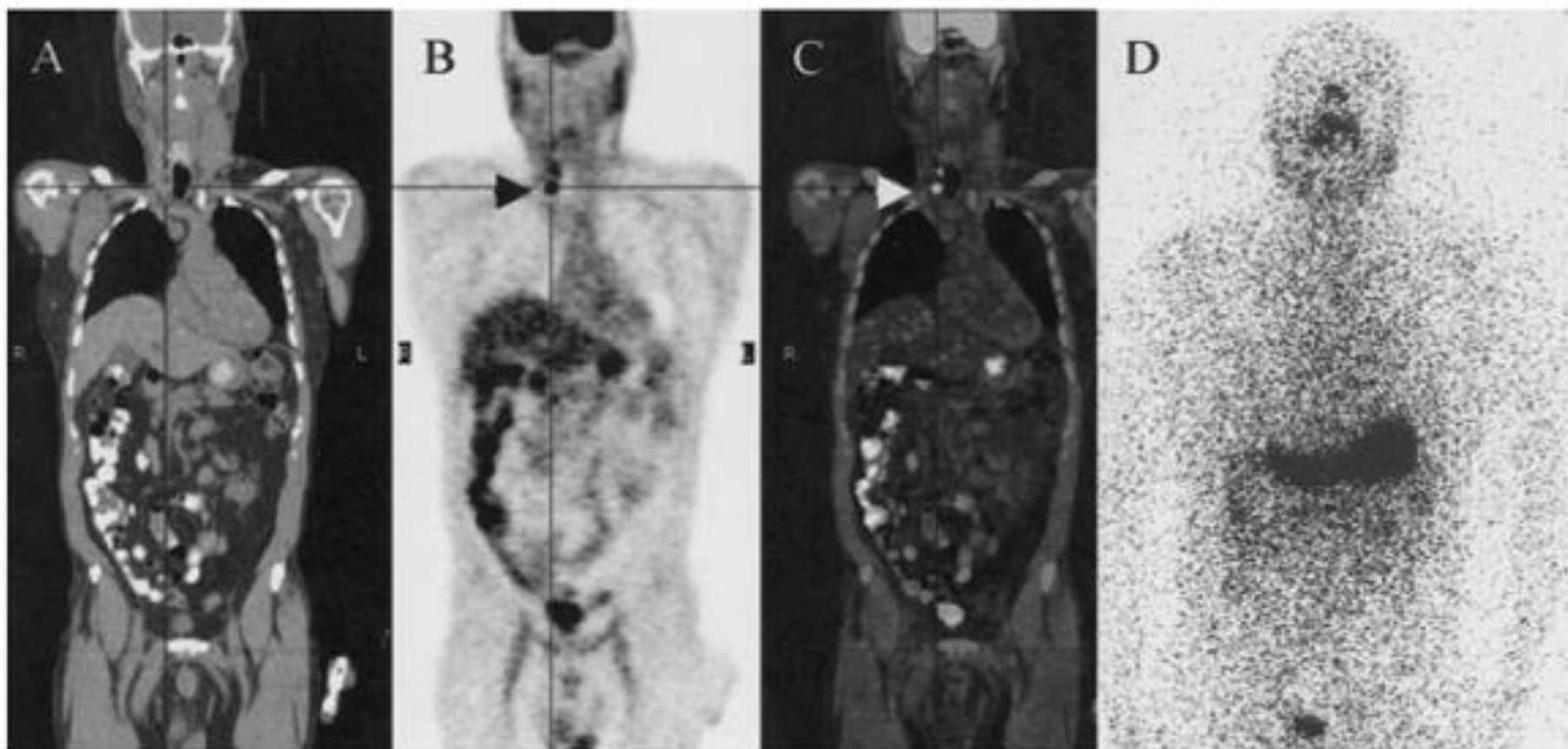

Figura 1. Paciente nº 3: Paciente masculino de 67 anos com carcinoma papilífero da tireóide. Cortes coronais da CT (A), PET com FDG- ^{18}F (B) e imagem de fusão PET-CT (C) revelam duas áreas metabolicamente ativas no leito tireoidiano à direita (seta). PCI é negativa (D).



Obrigado!